Problème posé par les "TRIANGLES NOIRS "

Solution « simple » mais délicate pour résoudre les problèmes des triangles noirs apparaissant au niveau des papilles entre des dents de forme triangulaire lorsqu'il y a une résorption osseuse, selon Iñaki Gamborena (Rome septembre 2007)

- **Jeune femme de 30 ans, encombrement important, donc racines proches, avec résorption osseuse accompagnée de « torus » osseux, absence de 34 et 45, version forte de 45 et décalage des milieux**



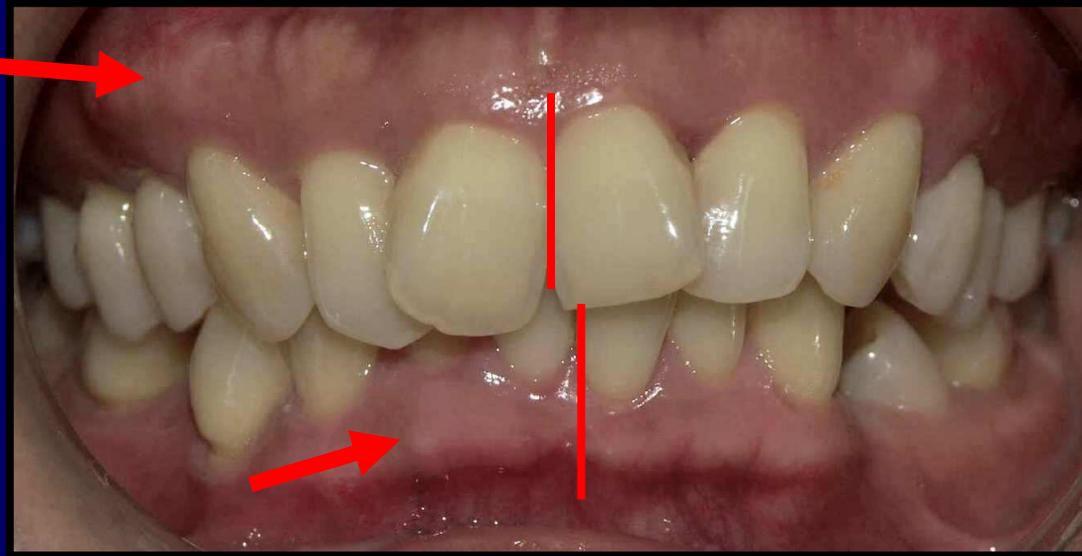

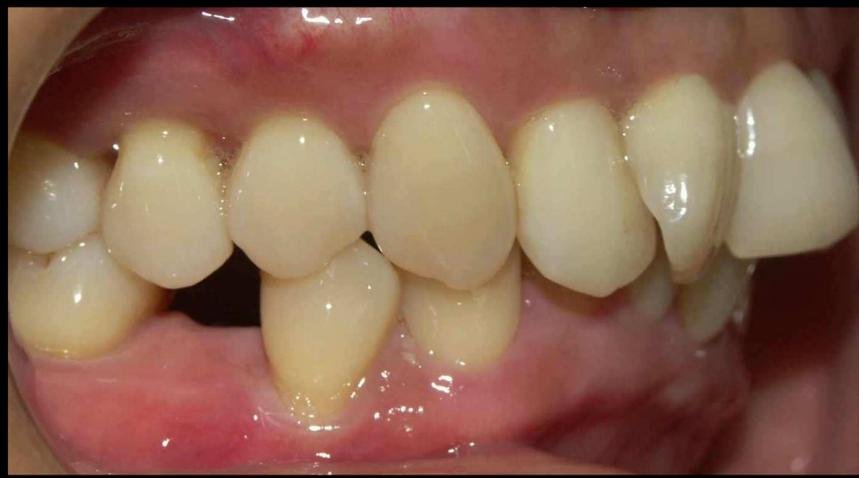

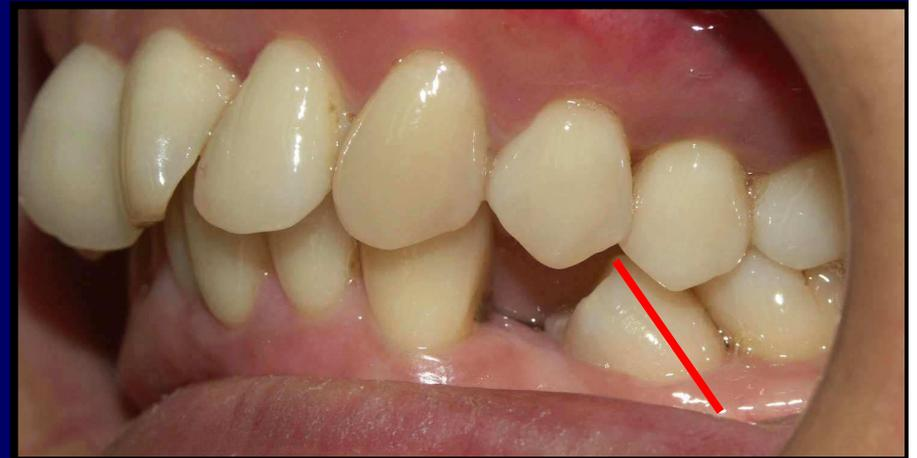

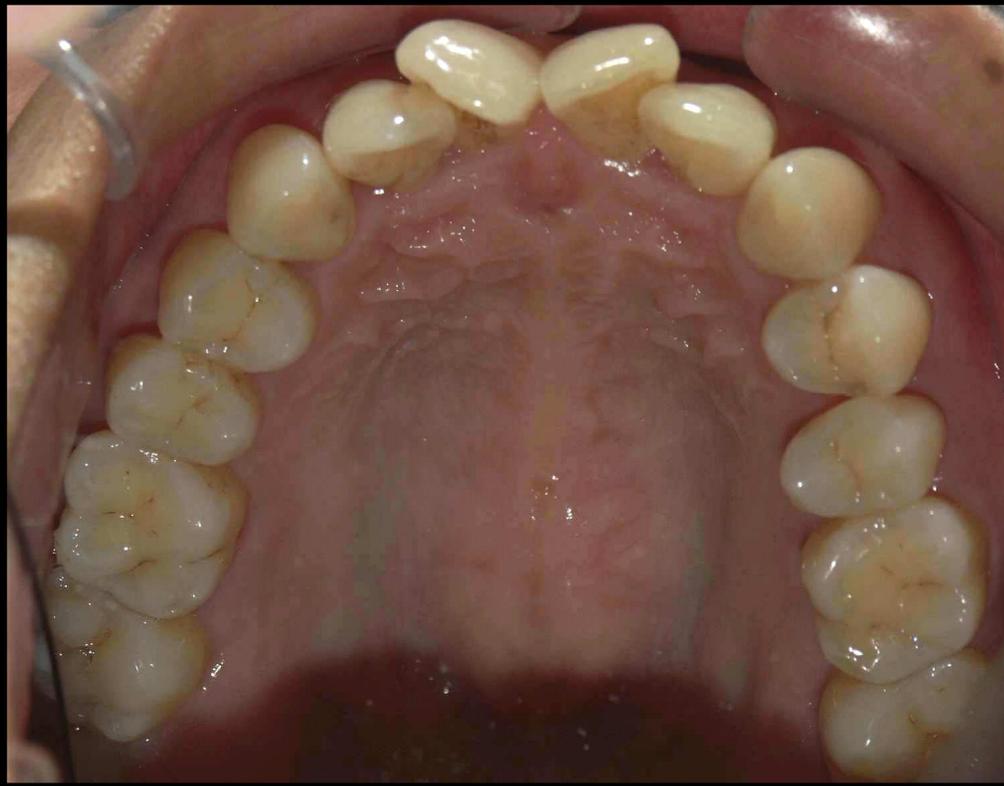

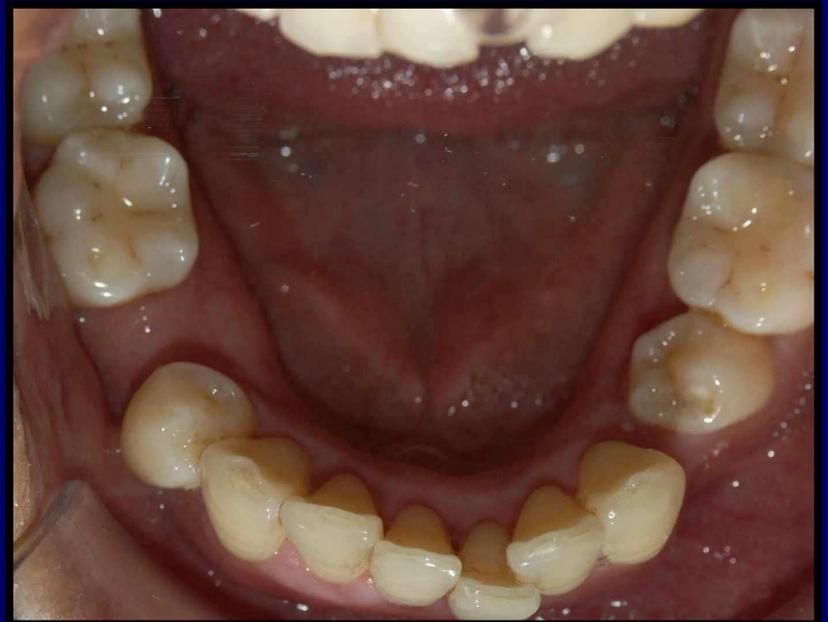

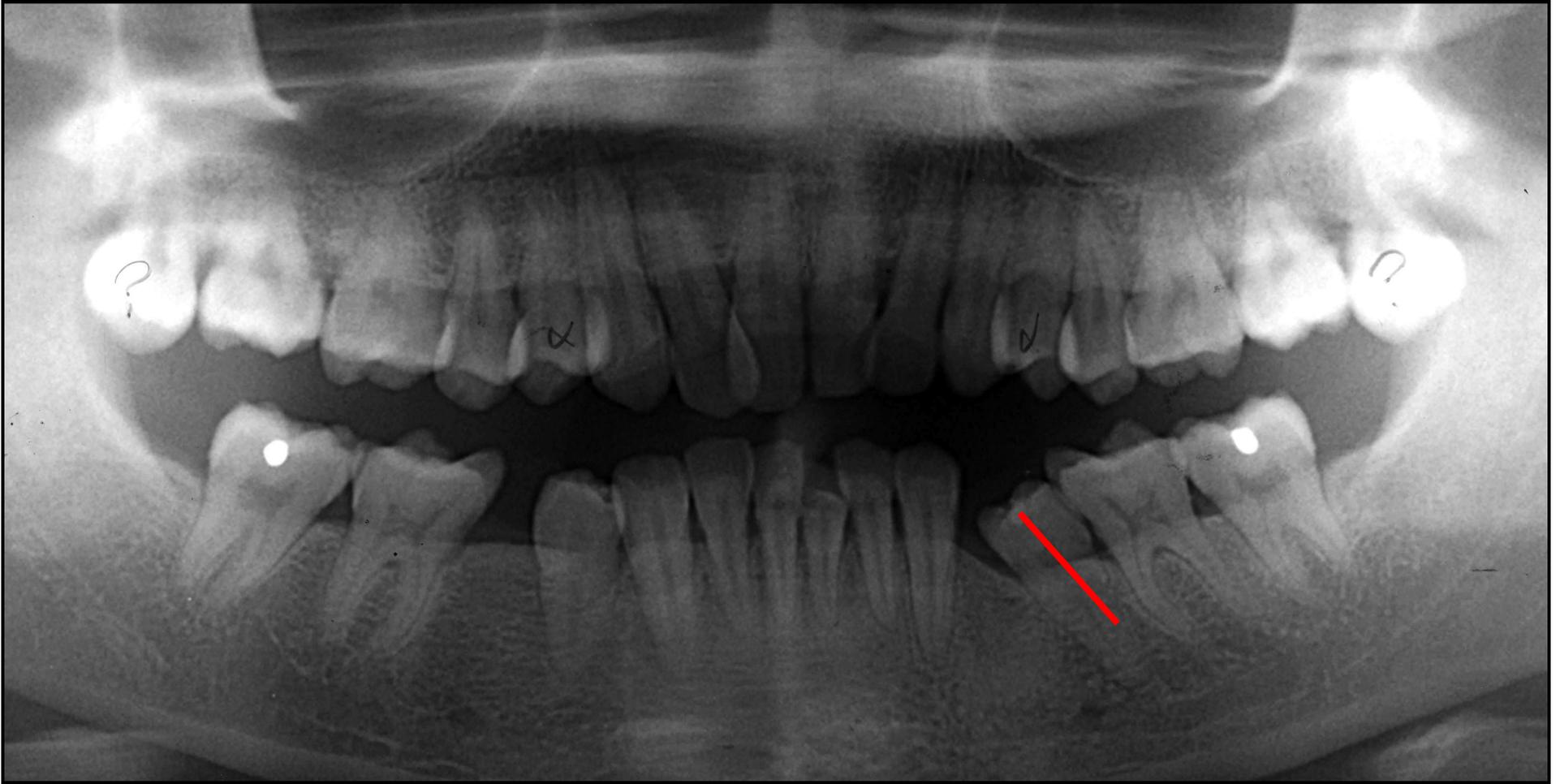

Plan de traitement

- **Extractions de 14 et 24, multi-attaches...**
- **La patiente est prévenue des problèmes esthétiques qui se poseront avec les « triangles noirs » ...(problème posé par des dents triangulaires et une résorption osseuse importante)**



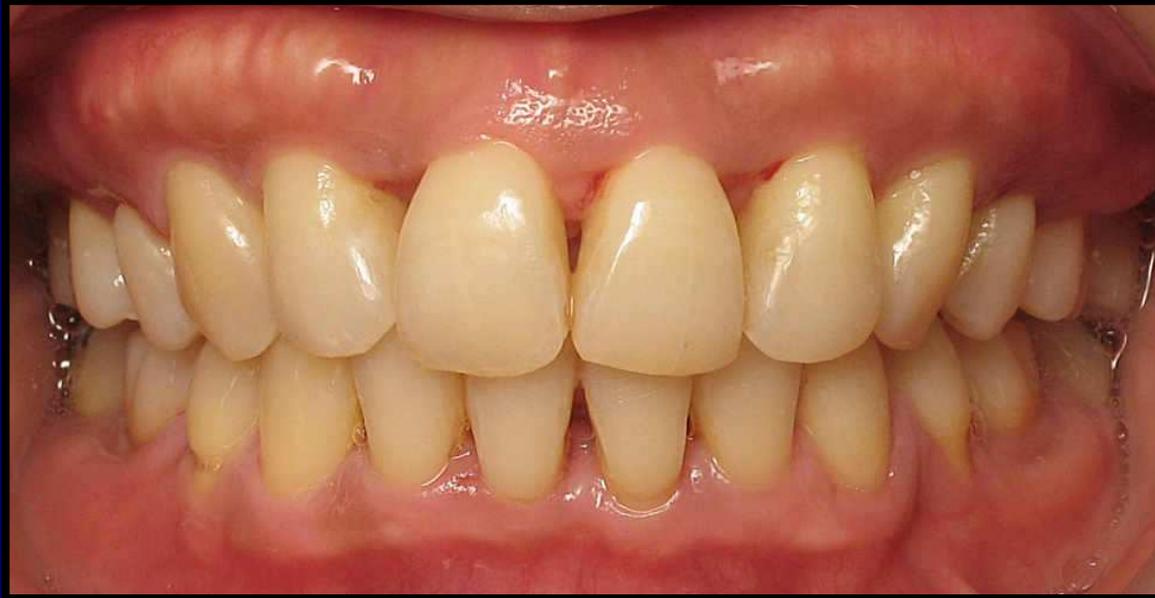

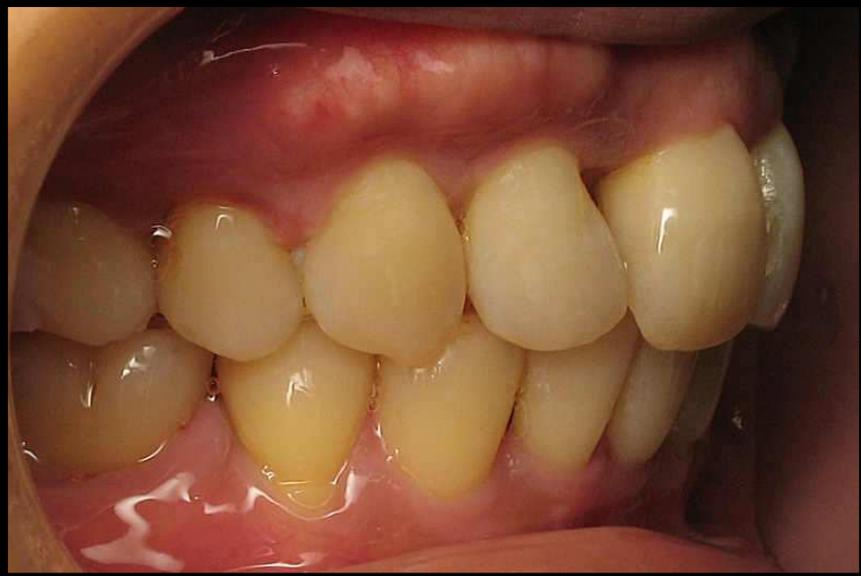

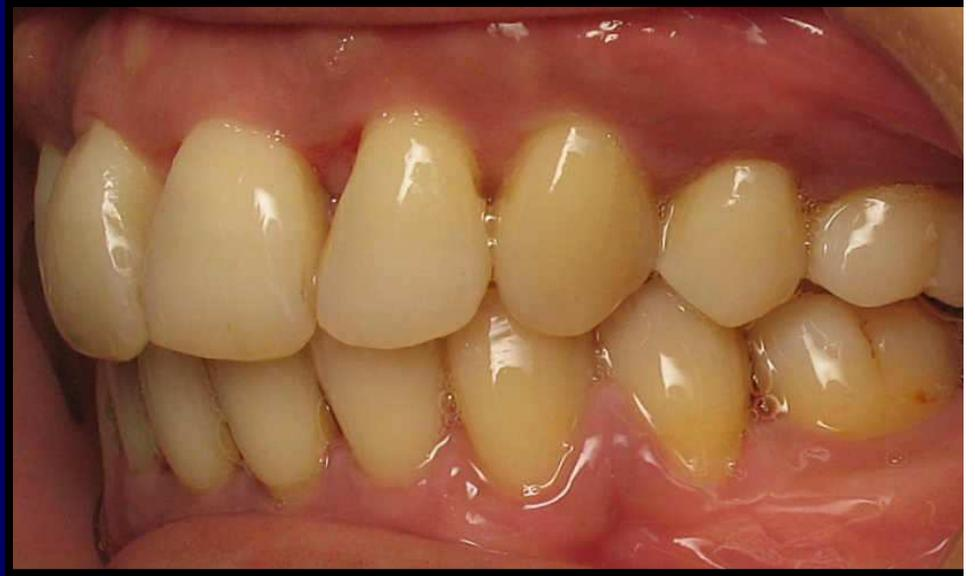

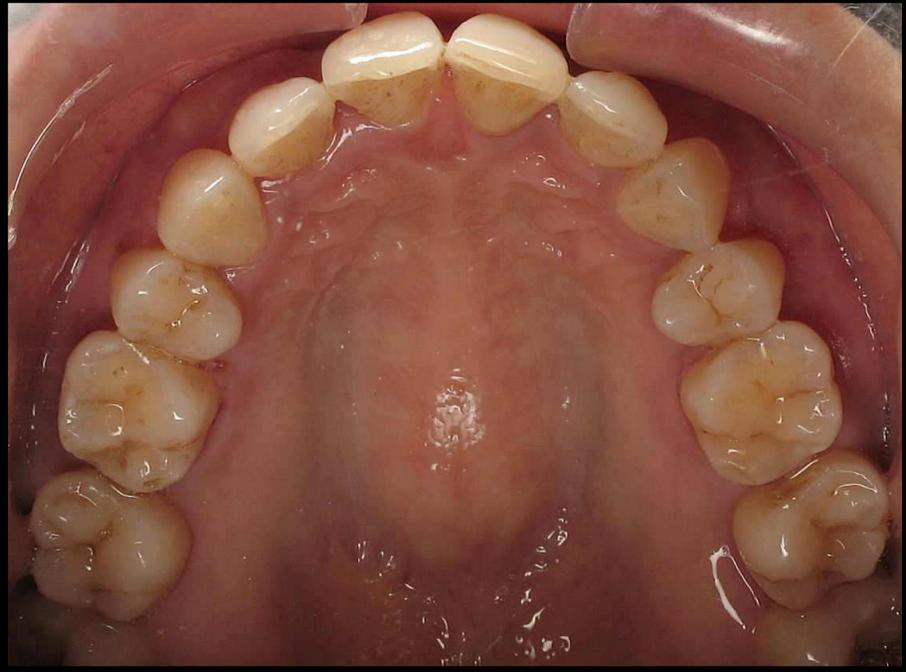

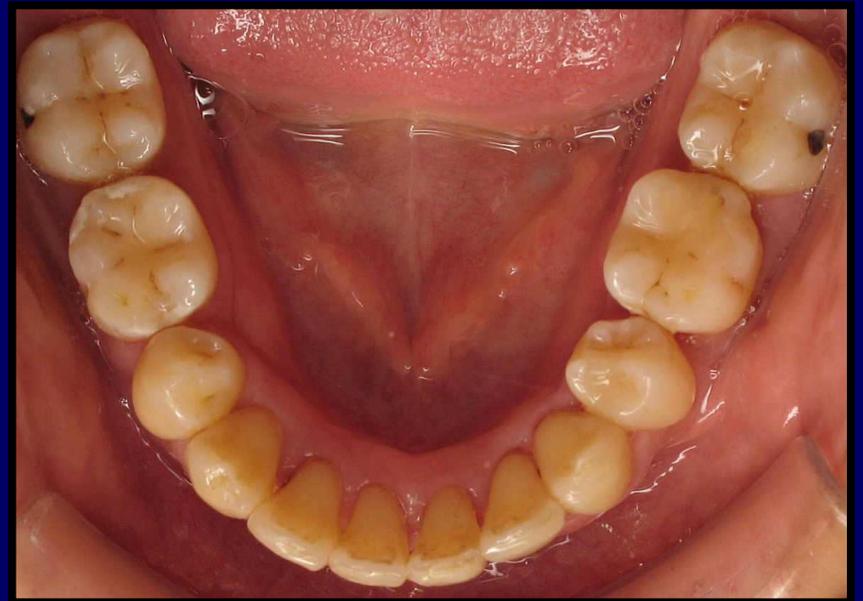

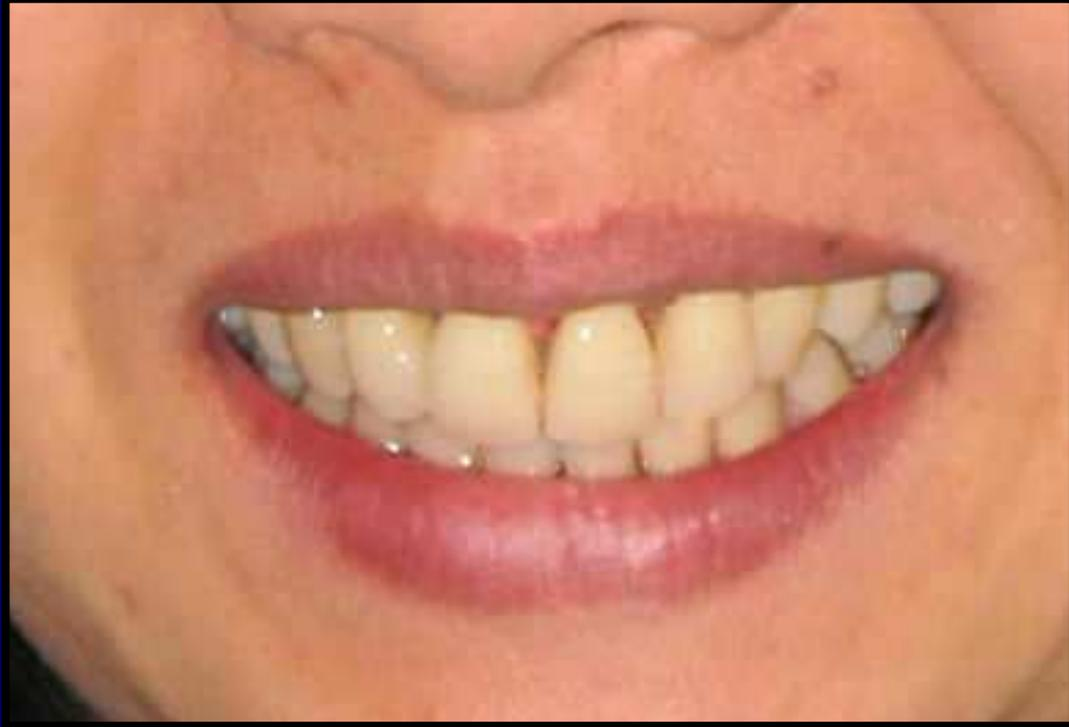

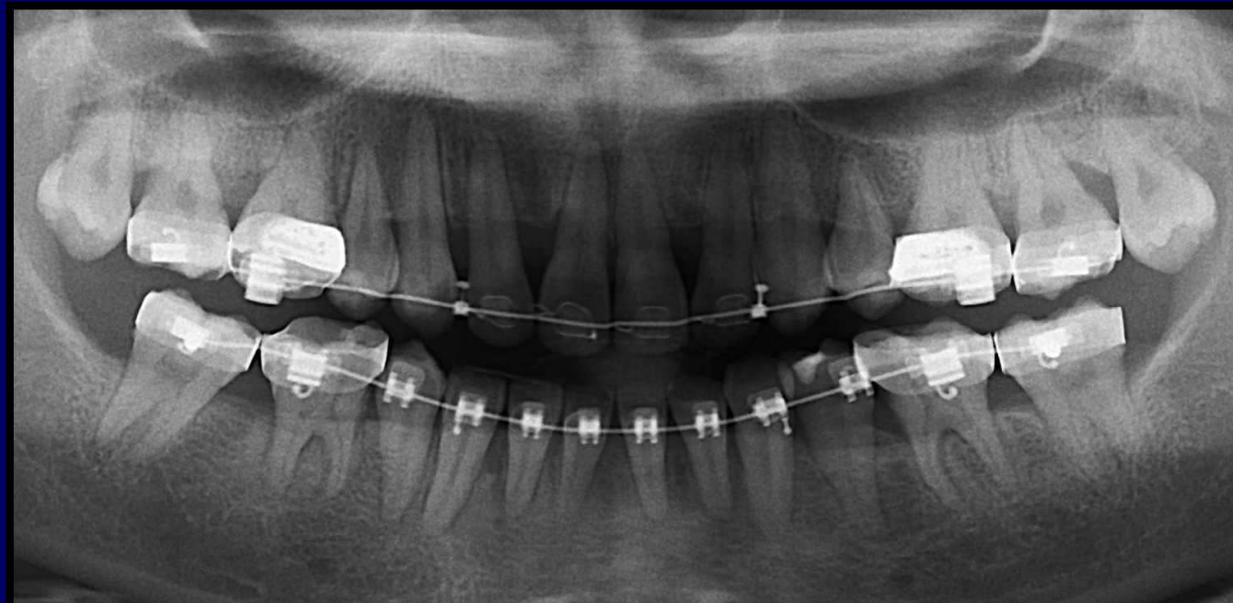

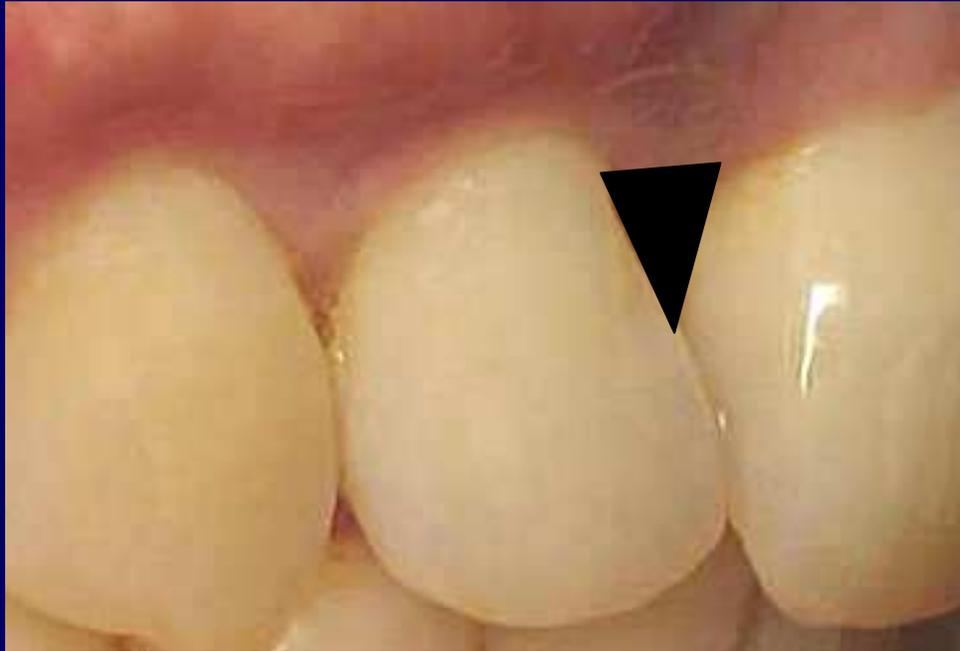

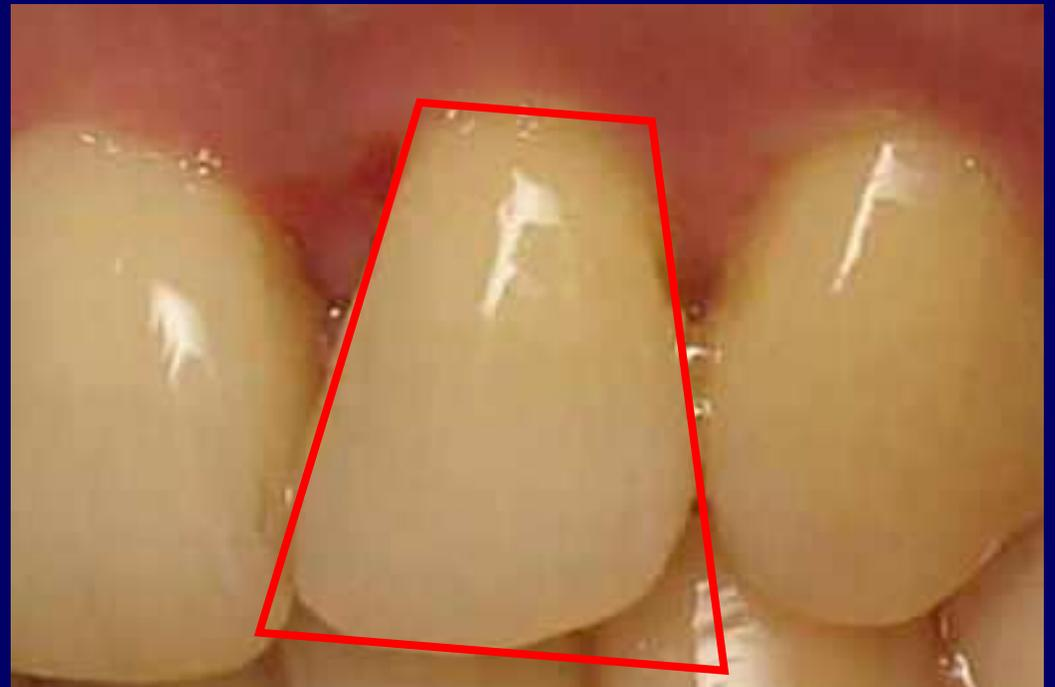

Anatomie

dentaire



Solution de I. Gamborena avec composites

Domingo Martín MD, DMD
Iñaki Gamborena DMD, MSD, FID

2007
III European Event

Rome

Solution de I. Gamborena avec composites



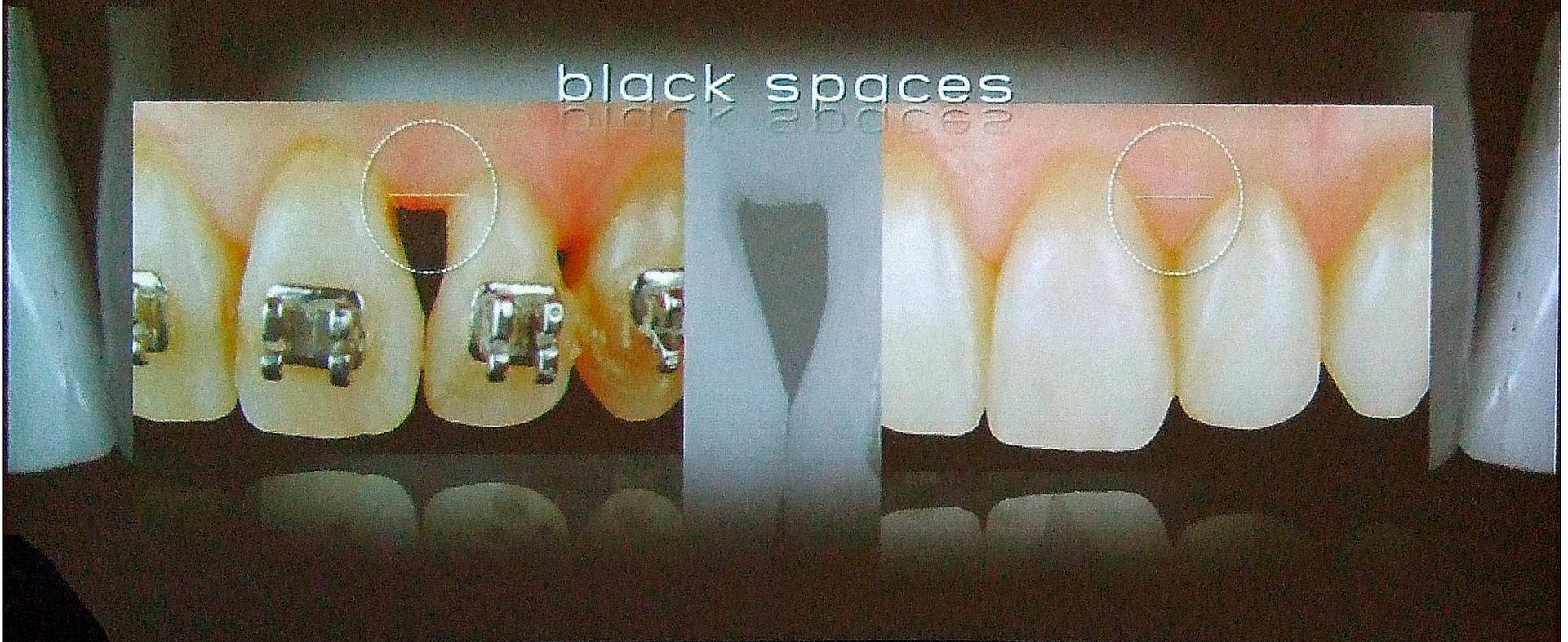

Solution de I. Gamborena avec composites

